

Caso clinico

Dr. Andrea Fabianelli

Restauro di elemento 15 con lesione cervicale non cariosa
con tecnica total Etch e applicazione di composito fluido.



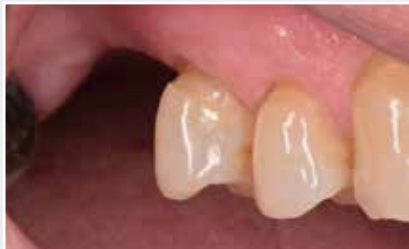

Foto pre-operatoria di una lesione cervicale non cariosa.



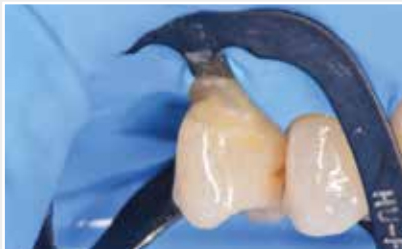

Isolamento della lesione con diga di gomma.



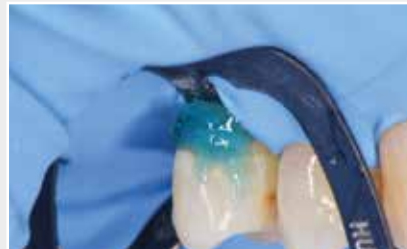

Mordenzatura della lesione.



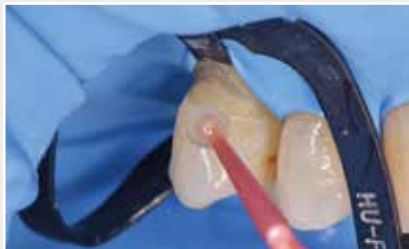

Applicazione adesivo Universale One Q Bond CGT.



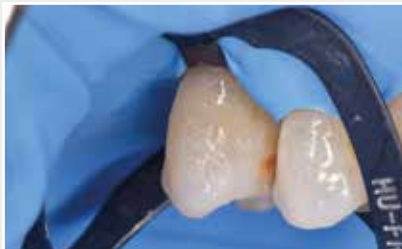

Applicazione Axia Fluid VS.



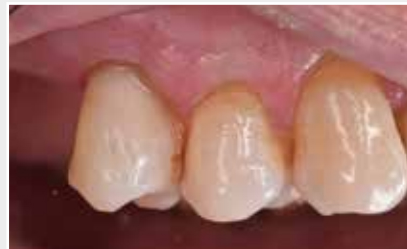

Restauro ultimato.